



Dr. med. Veronique Rath

Fachärztin für Augenheilkunde



Beruflicher Werdegang

seit 04/2014	Angestellte Fachärztin im MVZ an der Oper – Dr. med. T. Neuhann & Kollegen
2012 – 2014	Funktionsoberärztin an der Augenklinik rechts der Isar der TU München
04/2012	Anerkennung als Fachärztin für Augenheilkunde
07/2008	Promotion an der LMU München
2006 – 2012	Assistenzärztin an der Augenklinik rechts der Isar der TU München
06/2006	Approbation
09/2004	Posterpreis der 102. Tagung der DOG, Berlin
1999 – 2006	Studium der Humanmedizin an der LMU München
1996 – 1999	Ausbildung zur MTLA (Medizinisch-Technische Laboratoriumsassistentin) am Max-von-Pettenkofer-Institut der LMU München



Tätigkeit im MVZ

- Patientenversorgung der MVZ-Ambulanz
- OPs: Strabismus- und Lidoperationen, Behandlungen mit Botulinumtoxin
(Spastiker wie Plastiker)



Publikationen

- Maier M, Strumpfe S, Feucht N, Strobl P, Rath V, Lohmann CP. Mineralocorticoid receptor antagonists as treatment option for acute and chronic central serous chorioretinopathy. Ophthalmologie 02/2014; 111(2): 172-80
- Valet V, Lohmann CP, Maier M. Spectral domain OCT in central serous chorioretinopathy: Description of retinal changes. Ophthalmologie 09/2012; 109(9): 879-87



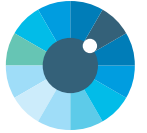

Dr. med. Veronique Rath

Fachärztin für Augenheilkunde

- Messmer EM, Valet V, Kampik A. Differences in basement membrane zone components of normal conjunctiva, conjunctiva in glaucoma and normal skin.
Acta Ophthalmol 08/2012; 90(6): e476-481
- Maier M, Valet V, Feucht N, Lohmann CP. Therapy options for chronic serous chorioretinopathy. Photodynamic therapy combined with bevacizumab – a case series.
Ophthalmologe 11/2011; 108 (11):1027-31
- Maier M, Valet V, Feucht N, Lohmann CP. Chorioretinopathia centralis serosa Teil 2: Therapie. Z. prakt Augenheilkd 04/2011, 32: 181-190
- Maier M, Valet V, Feucht N, Lohmann CP. Chorioretinopathia centralis serosa Teil 1: Epidemiologie, Symptome, Diagnostik, Verlauf. Z. prakt Augenheilkd 03/2011, 32: 139-146
- Maier m, Valet V, Feucht N, Winkler von Mohrenfels C, Lohmann CP. Photodynamic therapy with verteporfin combined with intravitreal injection of bevacizumab for central serous chorioretinopathy: a case series. Acta Ophthalmol 09/2008; 86(s243): 0-0